

INESTABILIDADES LIGAMENTOSAS MENORES de CODO

CASO CLÍNICO

Anamnesis

- Mujer 54 años
- DOLOR CARA LATERAL CODO derecho
- AÑOS de evolución
- Diestra, trabaja en envasados

RHB + 1 infiltración

¿Qué sospecho en este momento?

- ¿Epicondilitis?
- Plica sinovial
- Síndrome del túnel radial
- Patología del ancóneo

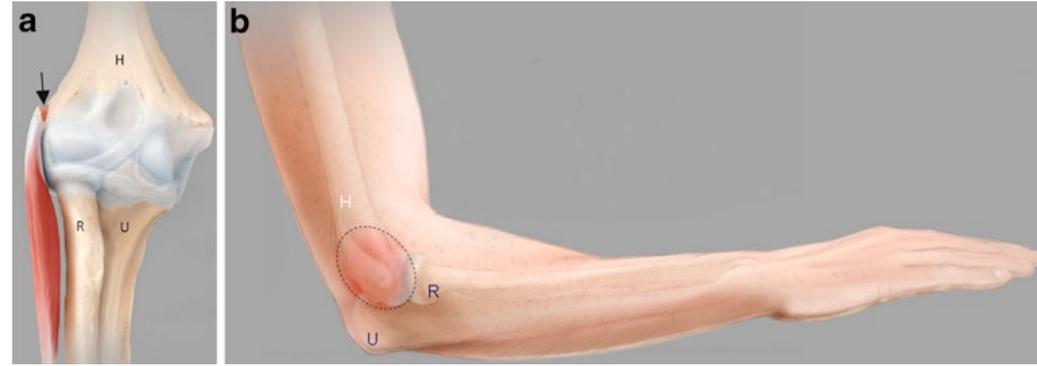

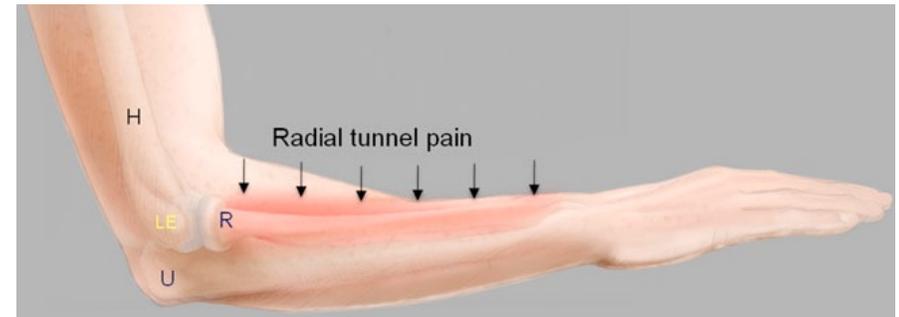

Exploración Física

- No dolor en mm extenso supinadora, no maniobras de epicondilitis, no inestabilidad
- Dolor en la parte posterior del epicóndilo a la extensión completa



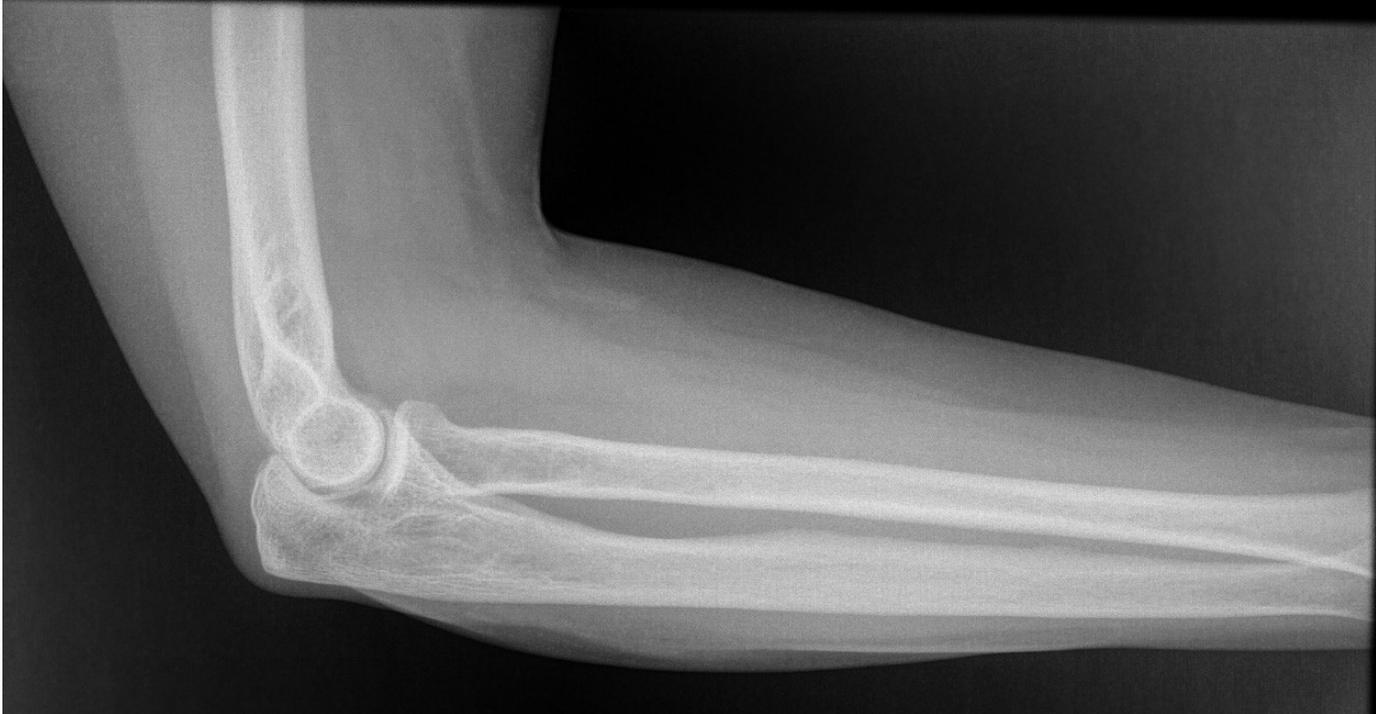

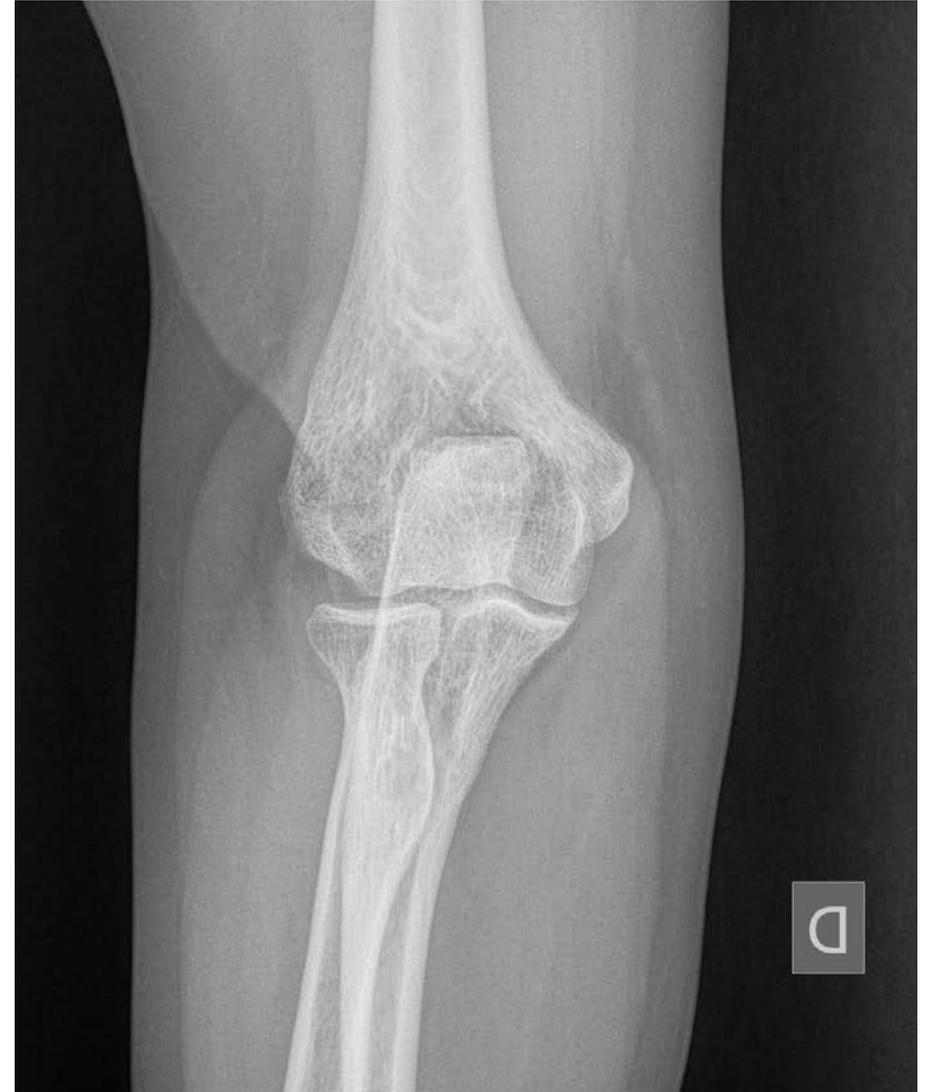

Solicito EMG + RNM



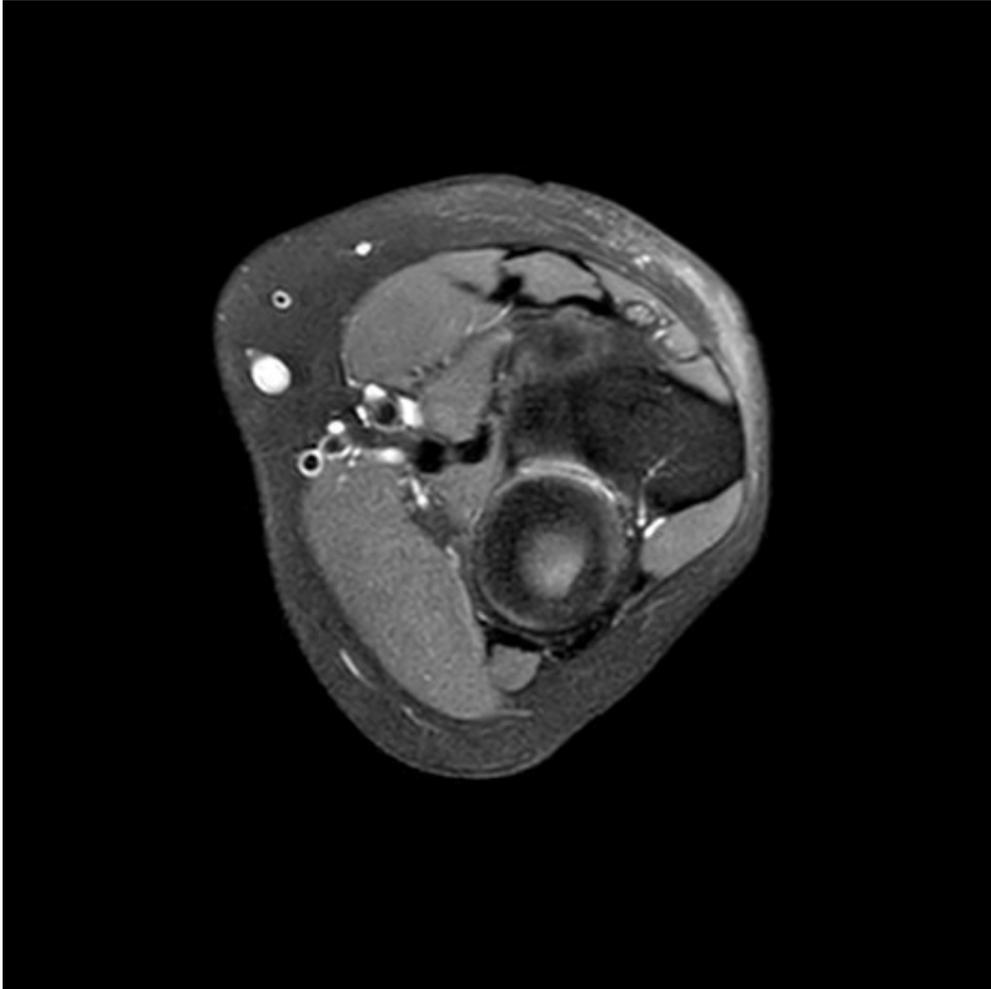

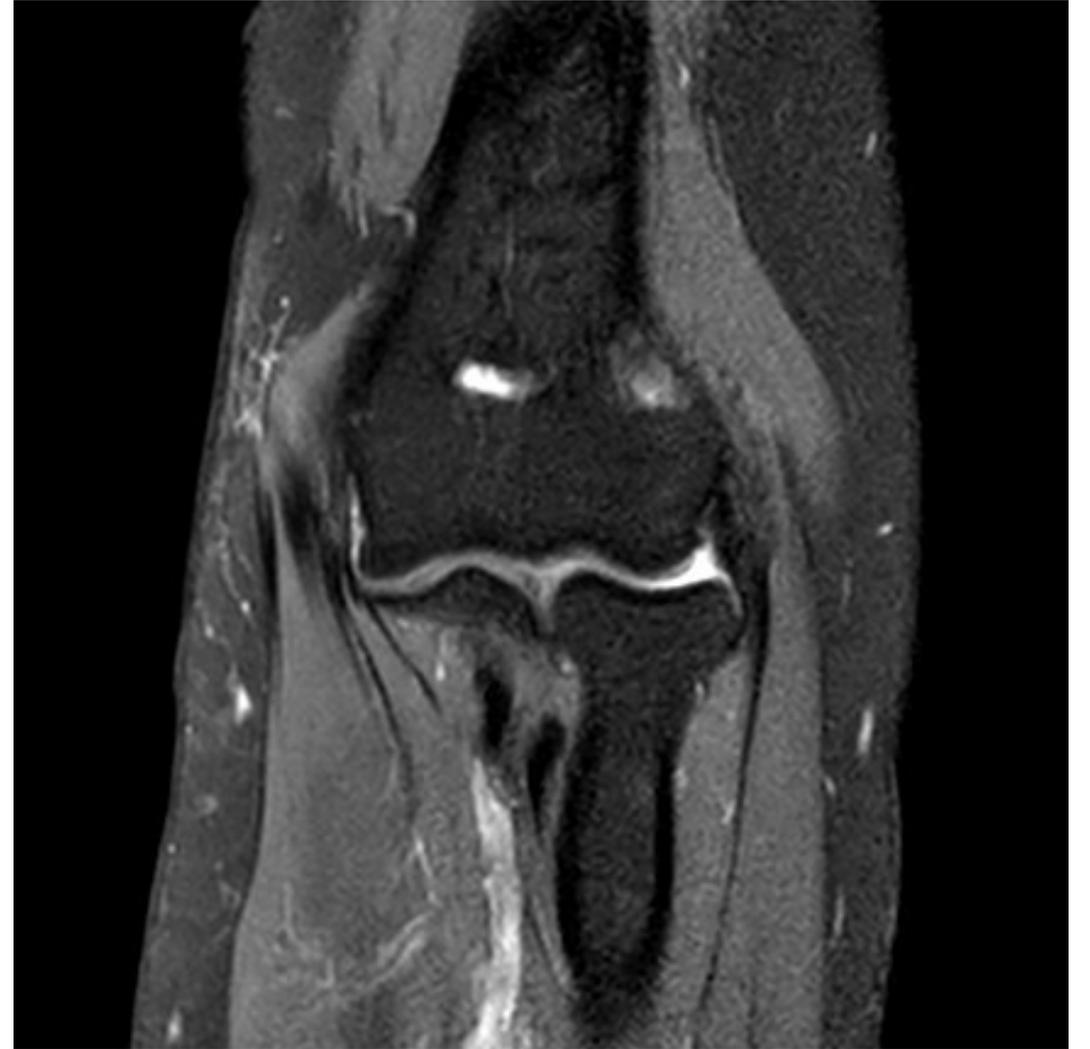

- No chasquidos ni bloqueos
- EF: Pivot negativo, no dolor a la extensión ni supinación contra resistencia en epicóndilo
SALT + PEPPER ++



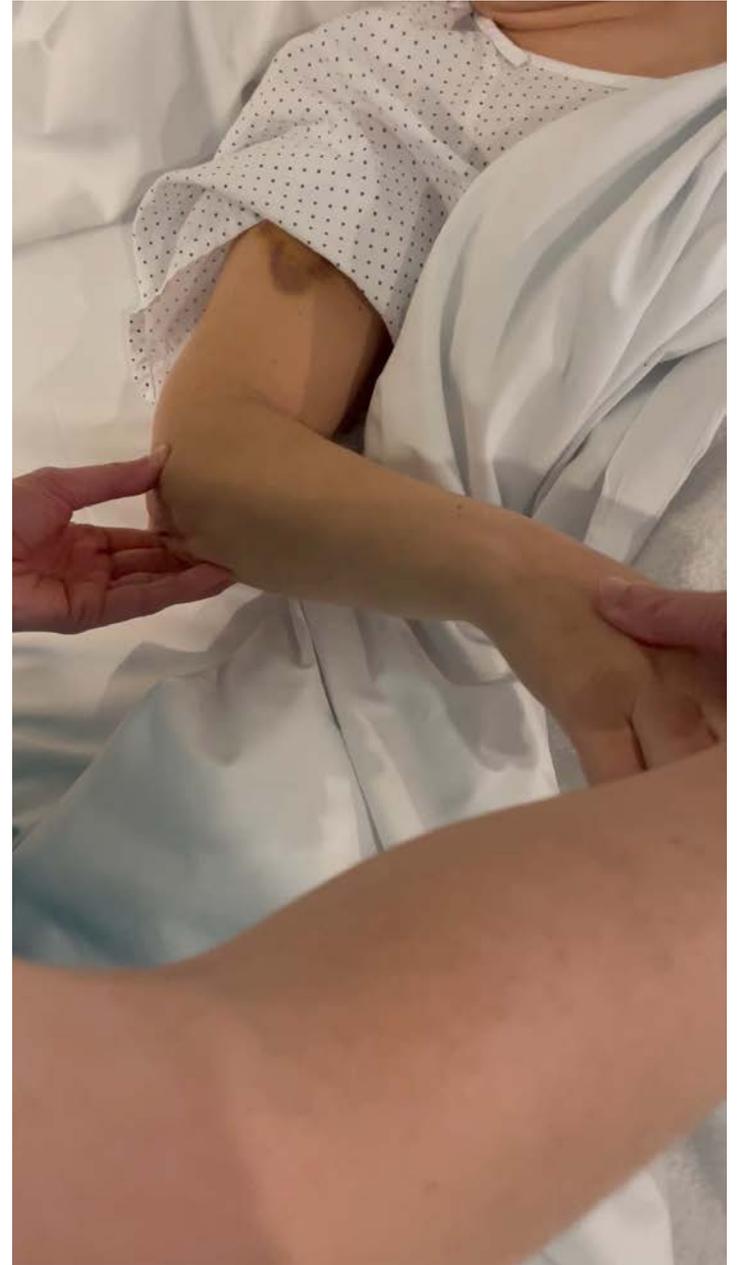

SMILE



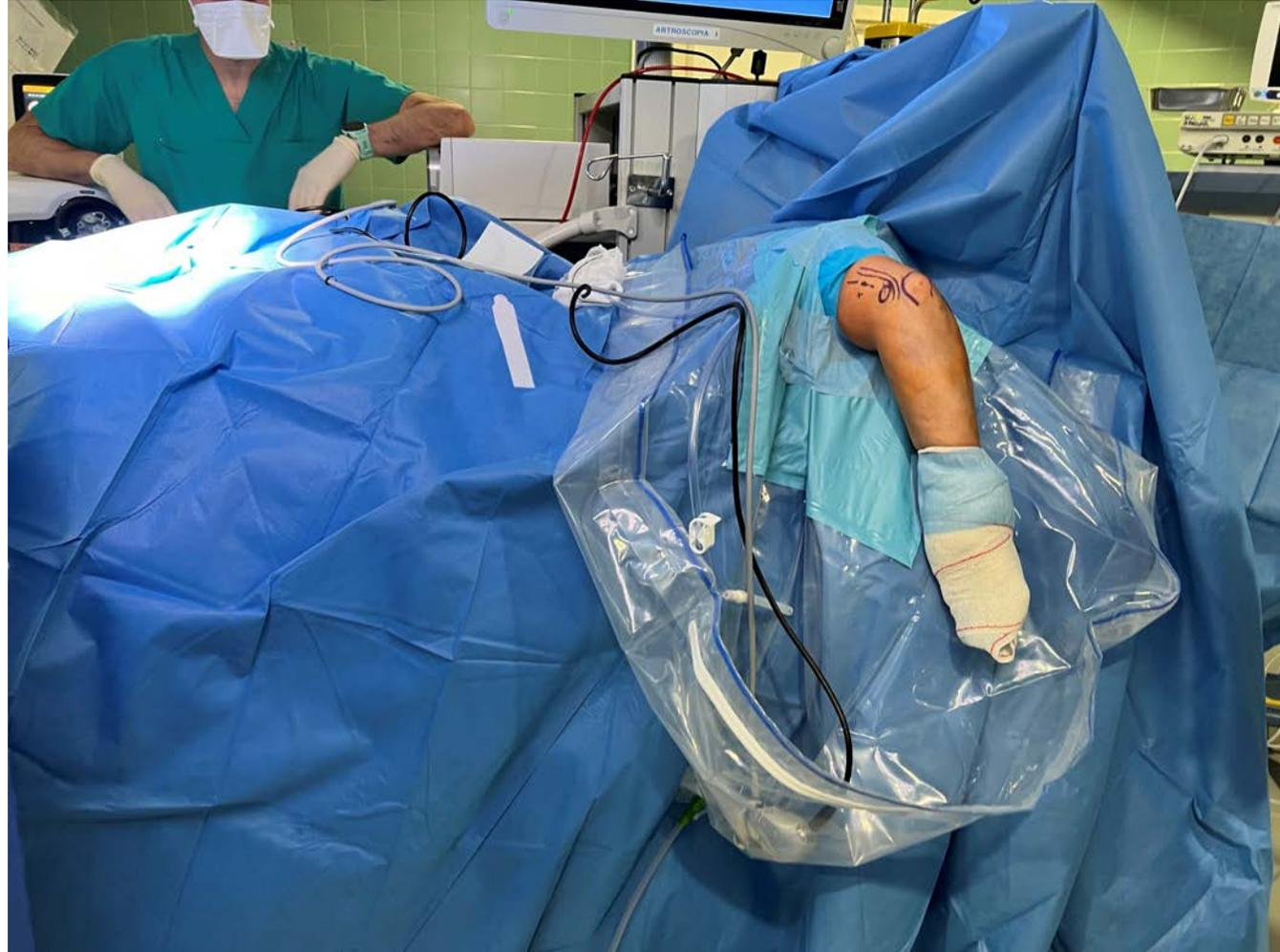

Signos artroscópicos de inestabilidad

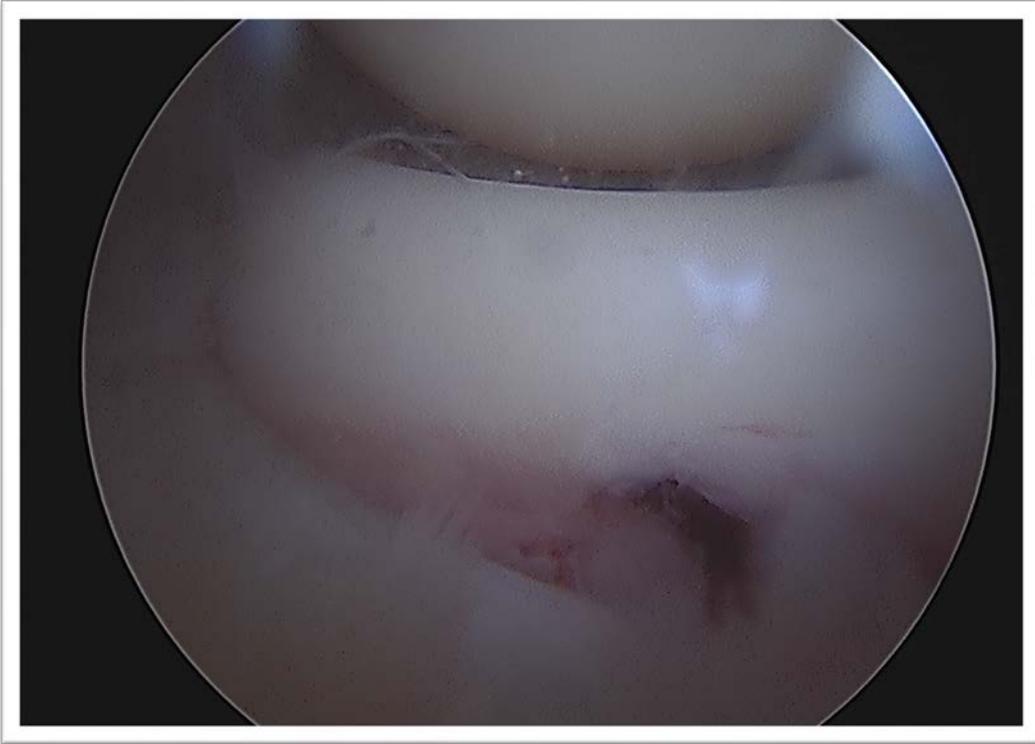

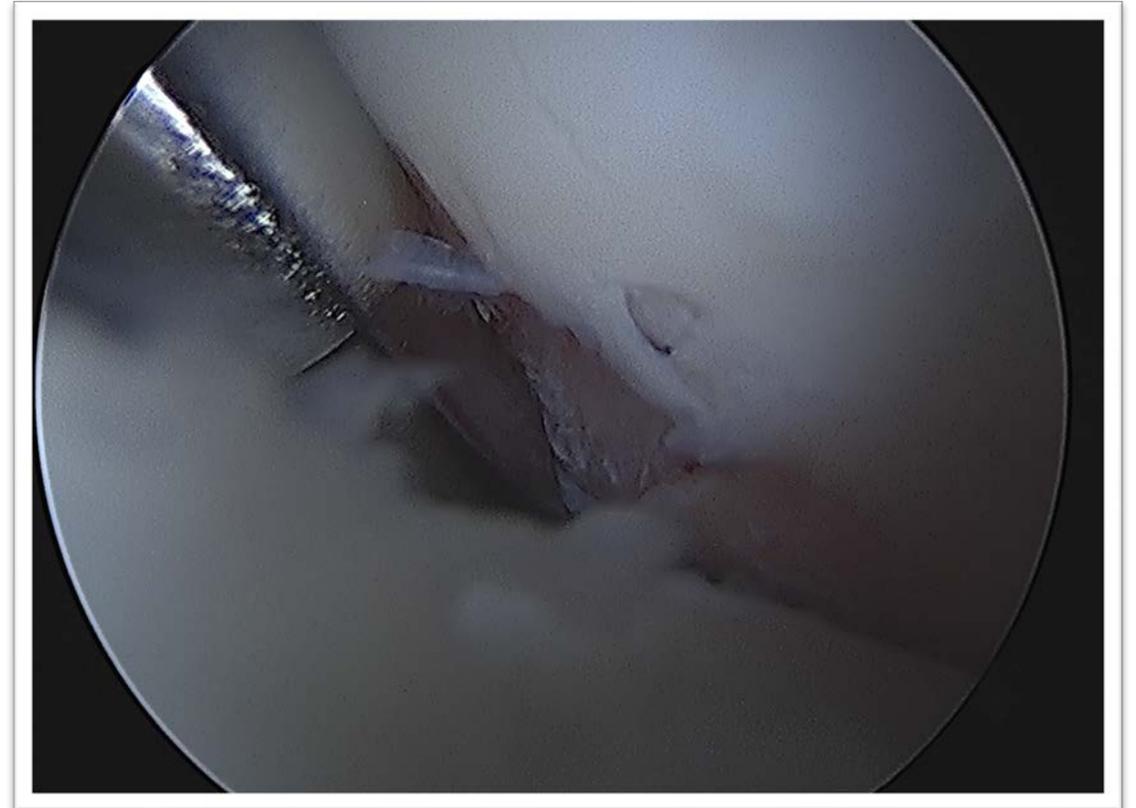

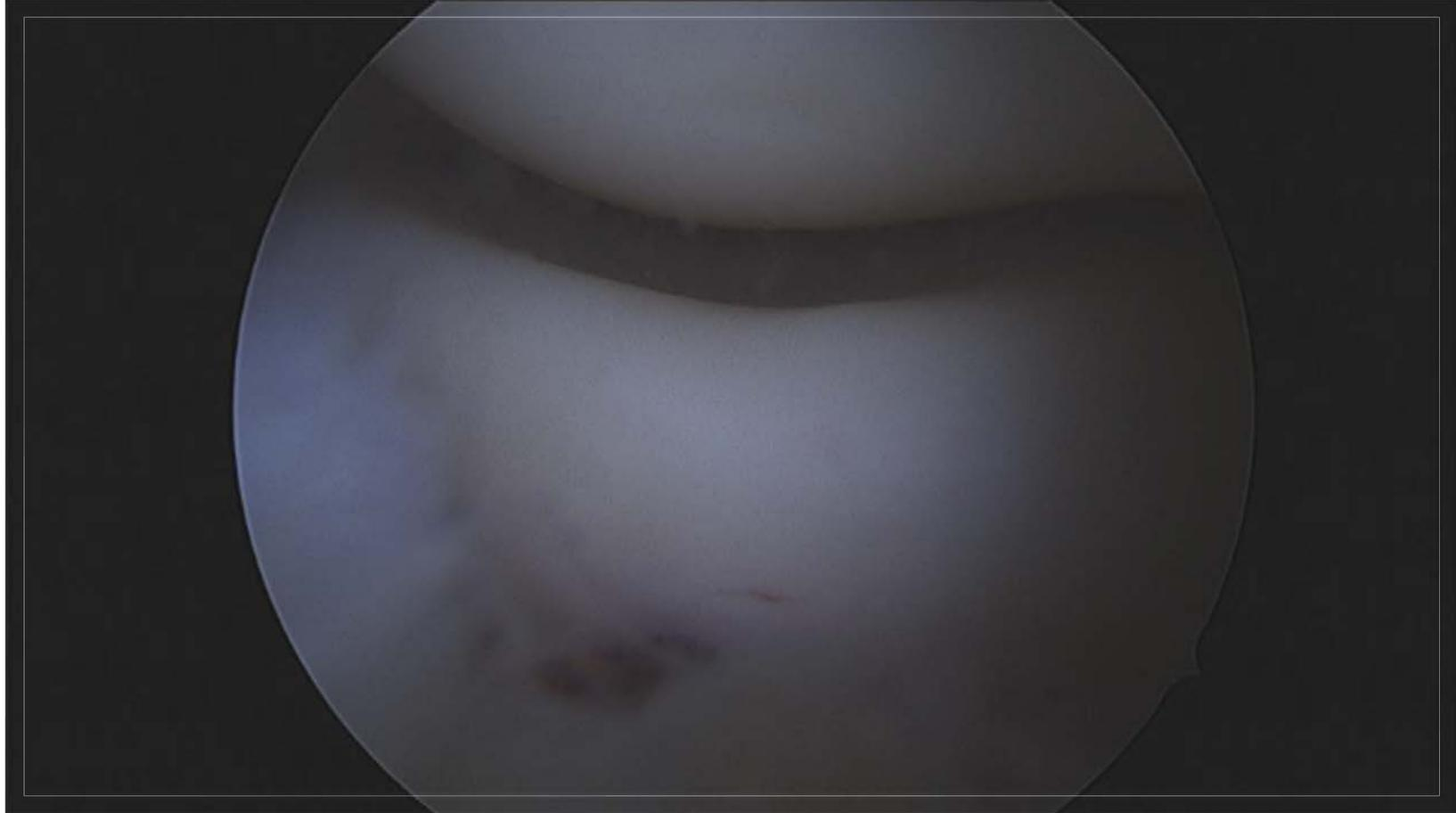

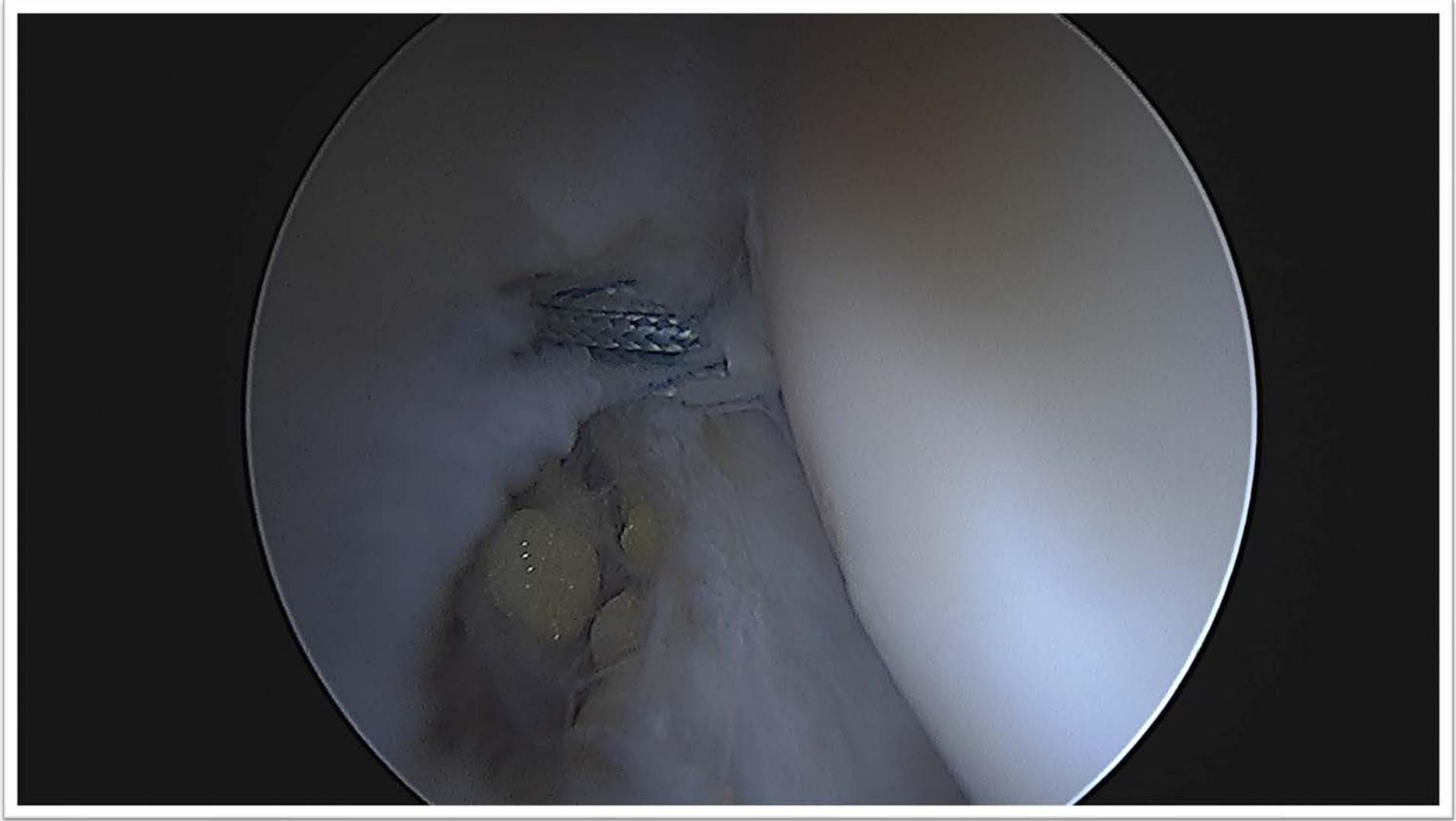

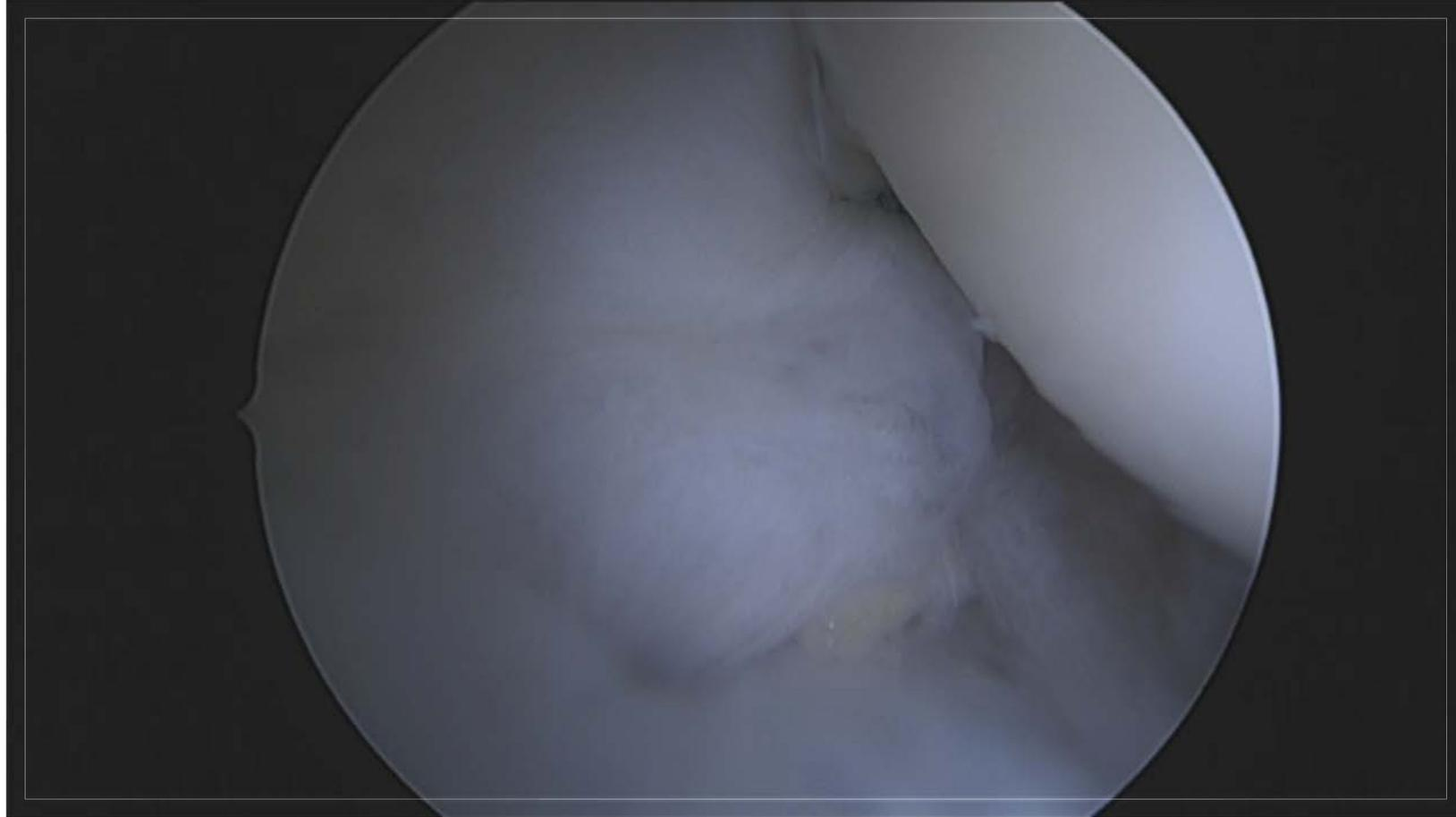

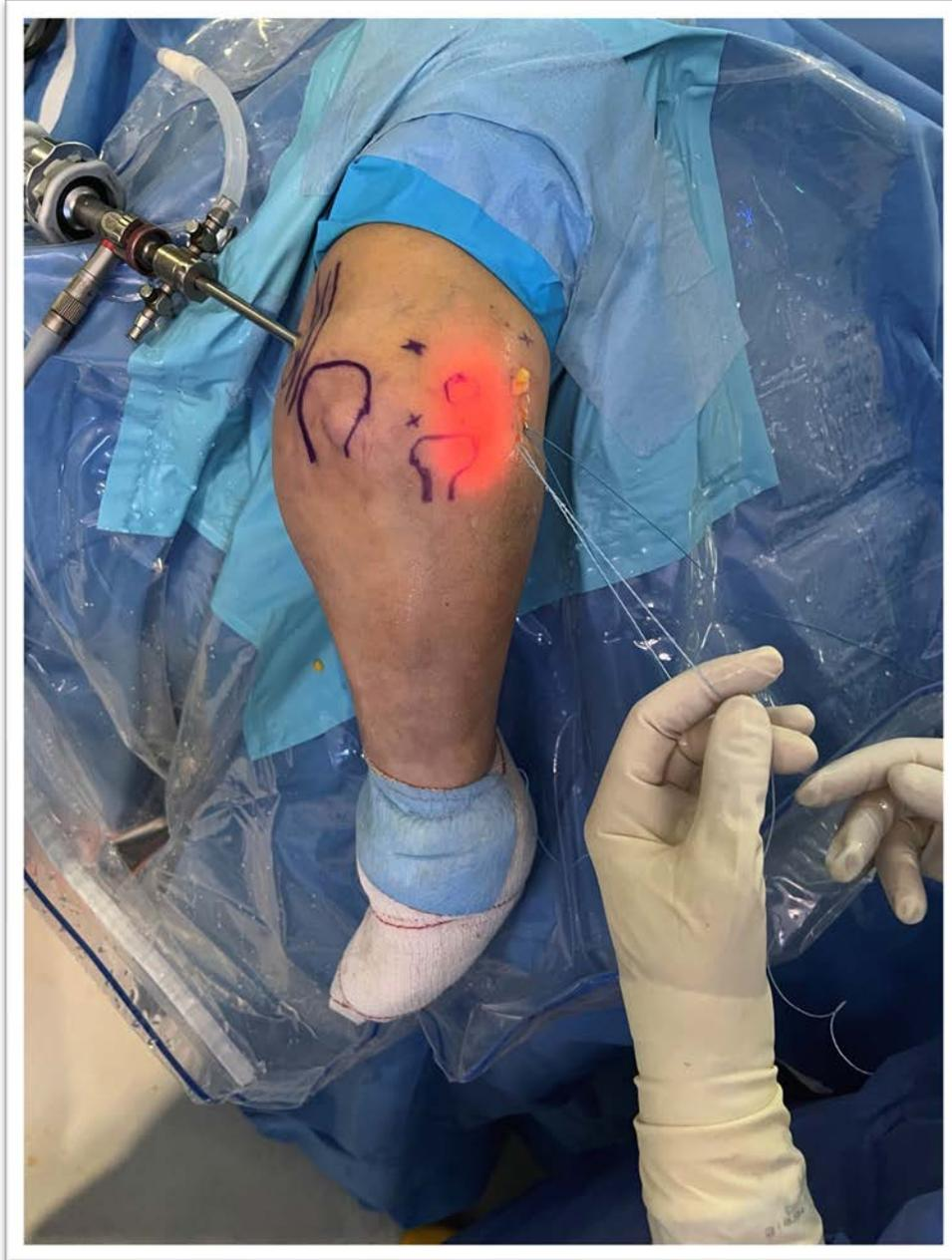

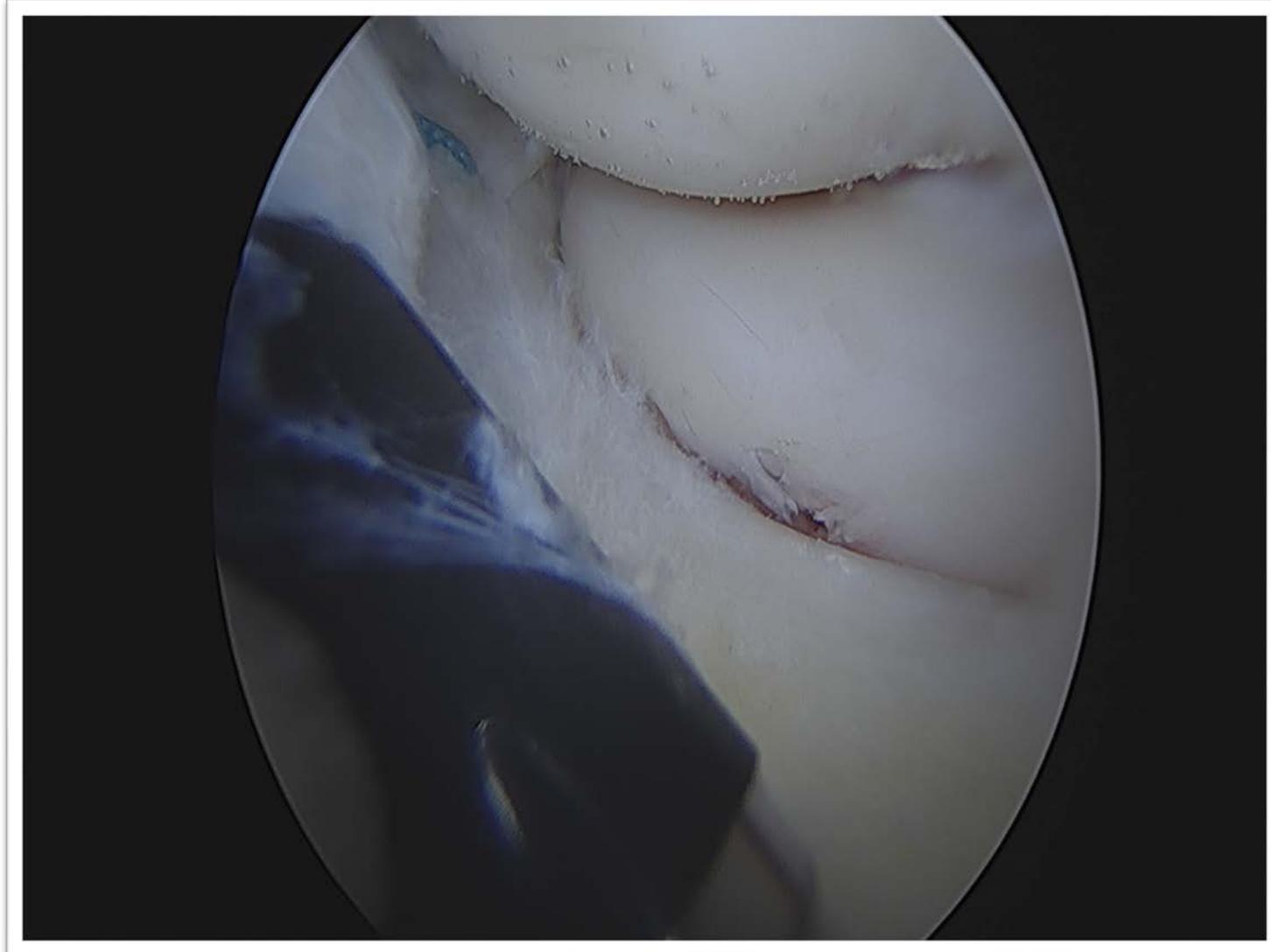

CONCLUSIÓN

“Quien no sabe lo que busca, no entiende lo que encuentra”

GRACIAS

