

CONGRESO CONJUNTO
AEA - SEROD

9th JOINT AEA-SEROD CONGRESS

MURCIA

1 - 3 DE JUNIO | 2022

Papel de la endoscopia
en la patología del
Tendón de Aquiles

CASOS CLÍNICOS



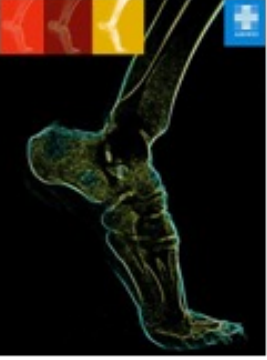

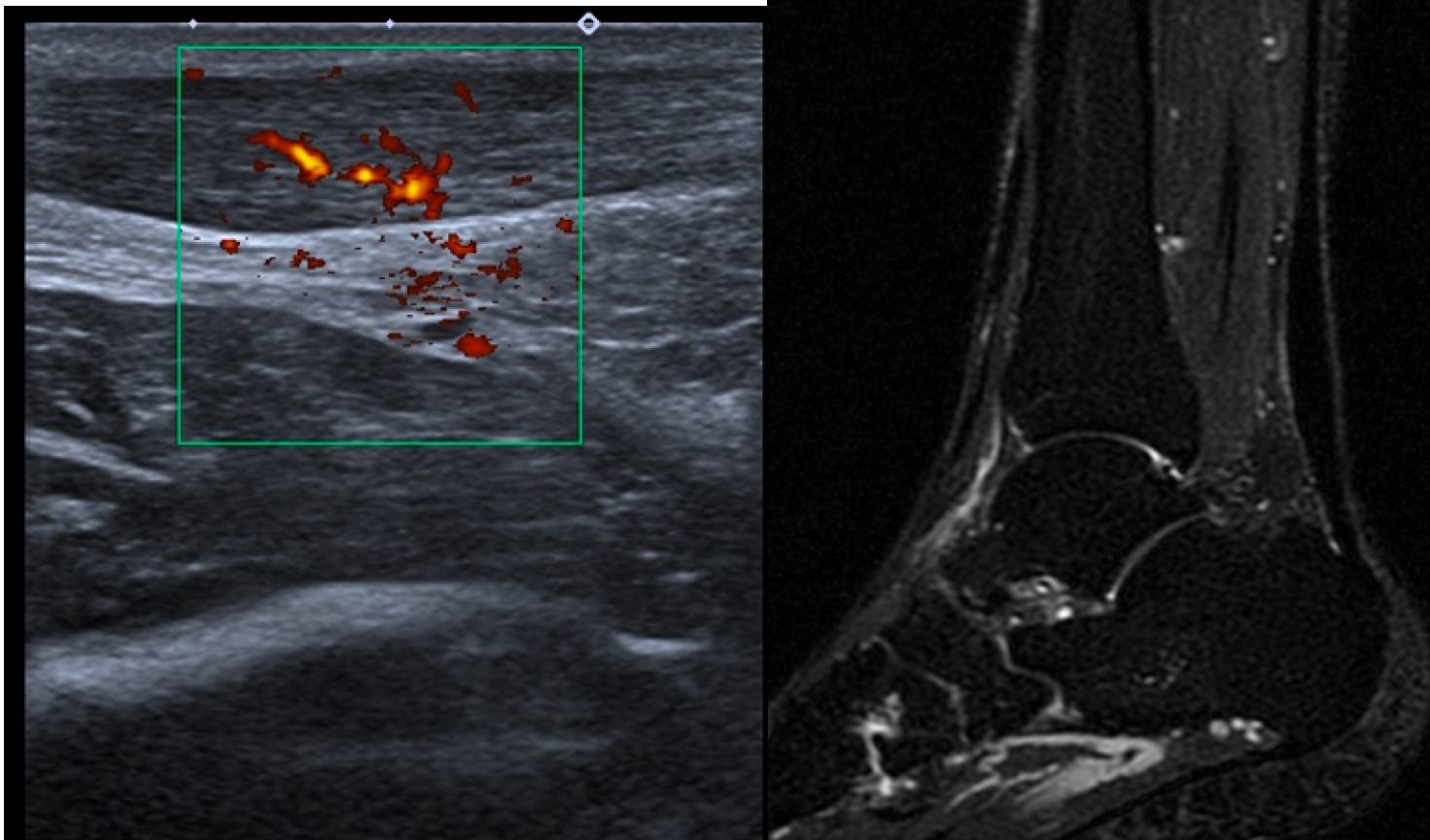

Papel de la endoscopia en la patología del Tendón de Aquiles



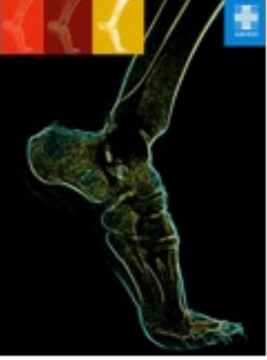

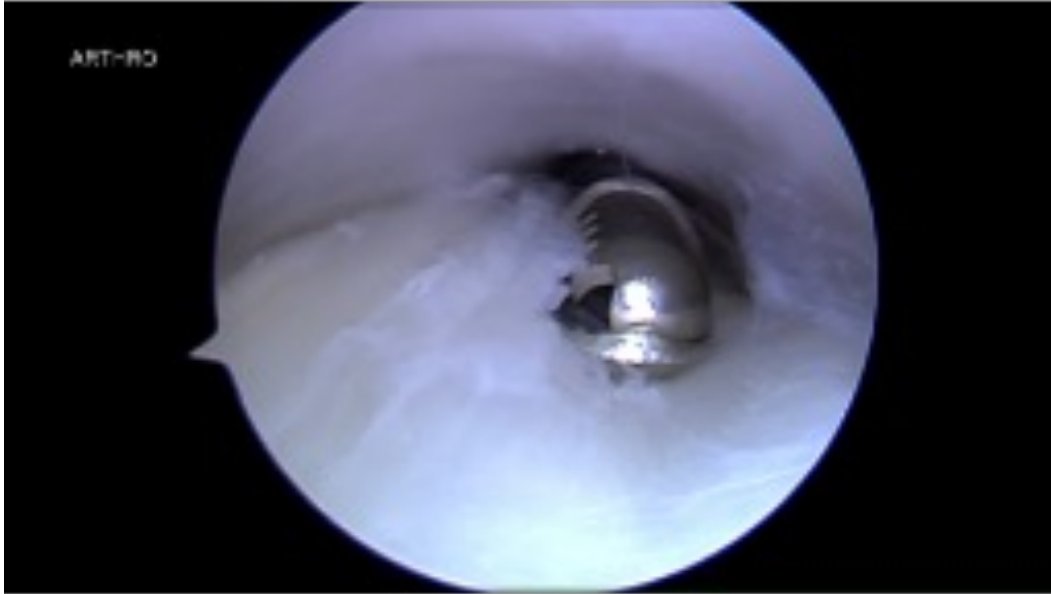

+APGM



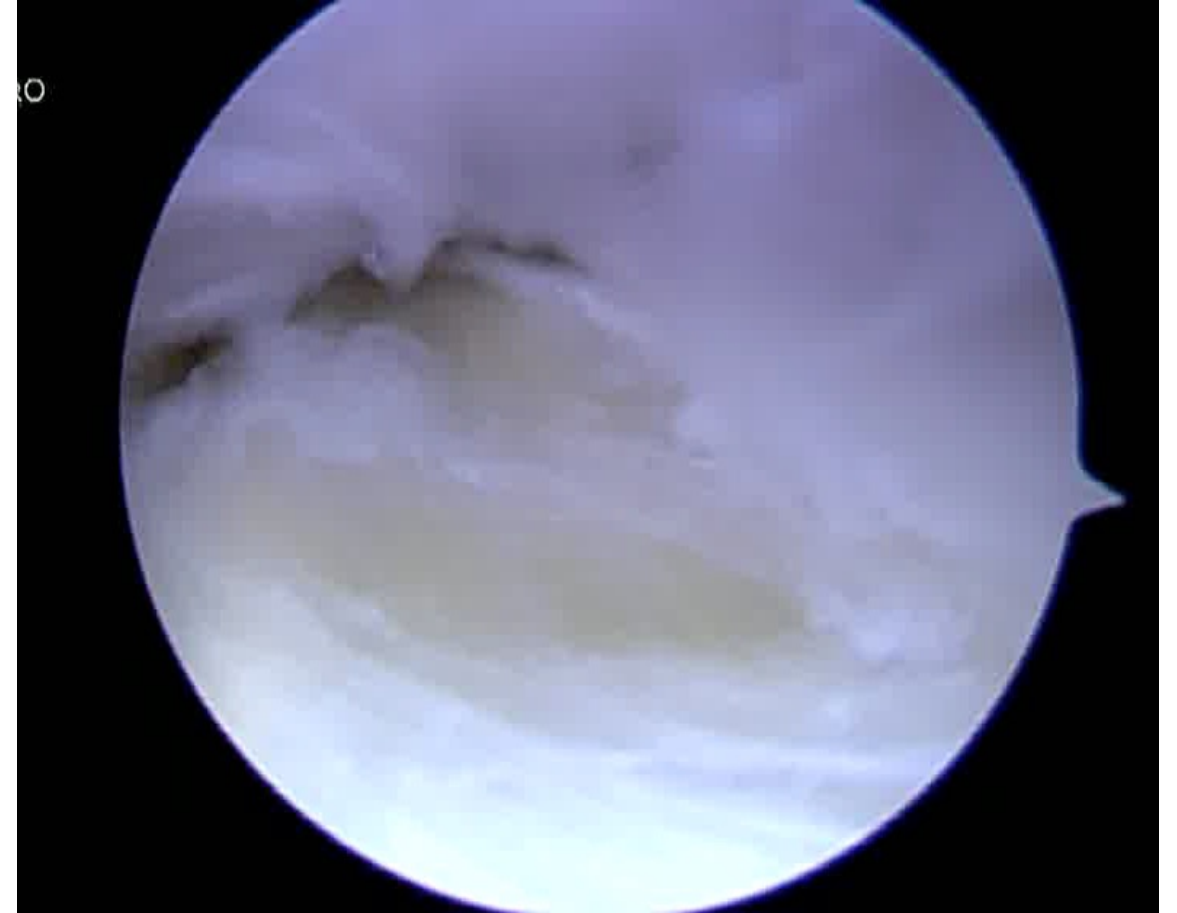

Papel de la endoscopia en la patología del Tendón de Aquiles



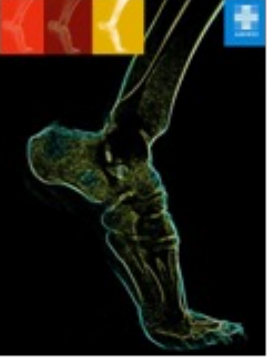

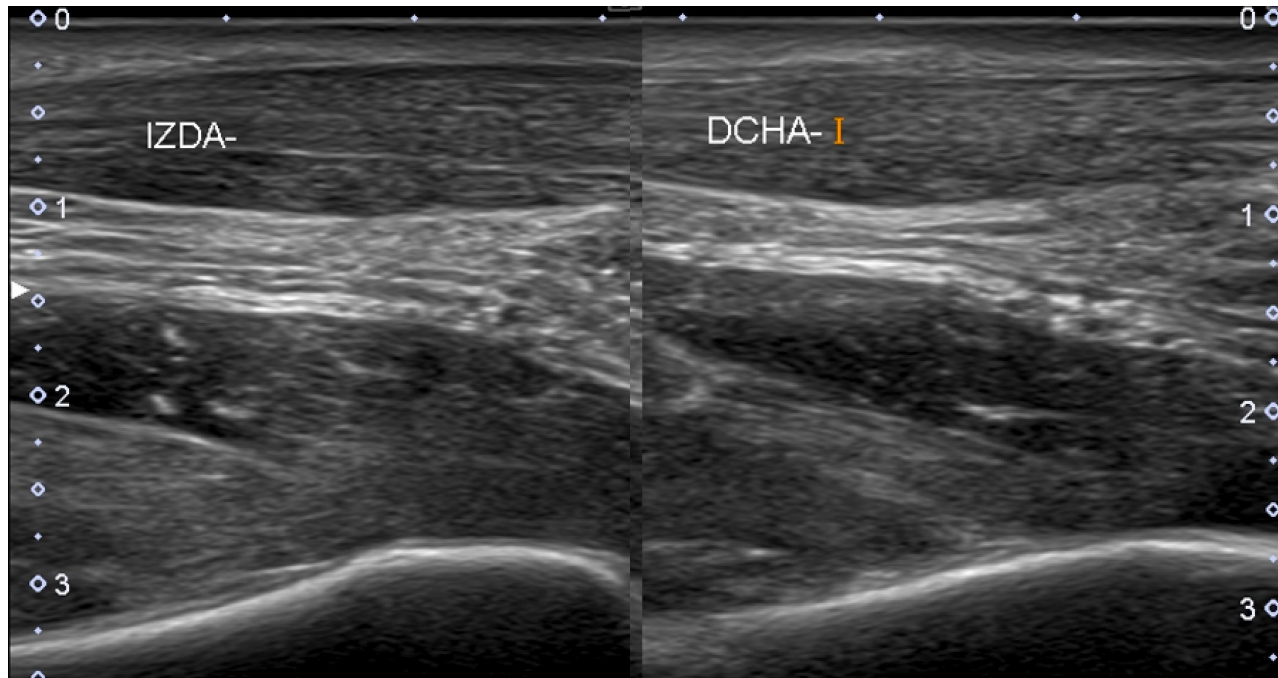

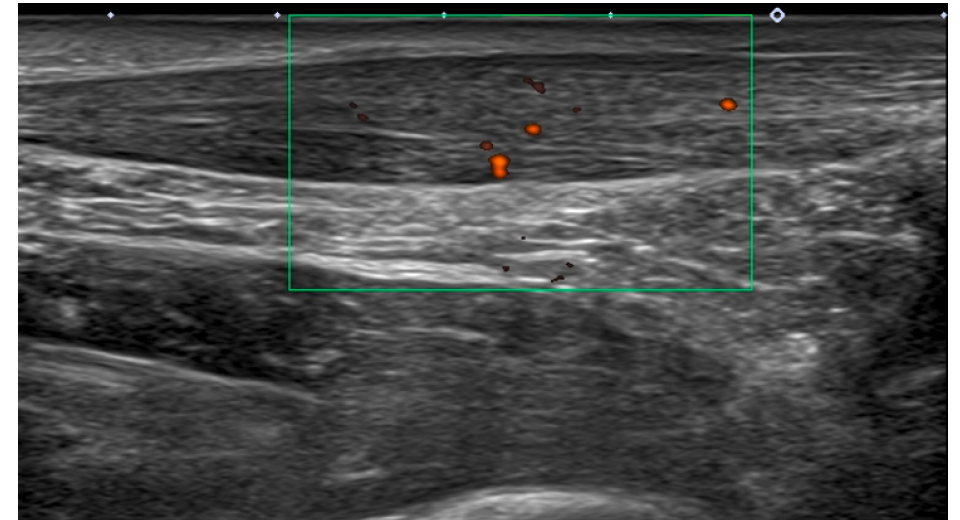

Papel de la endoscopia en la patología del Tendón de Aquiles





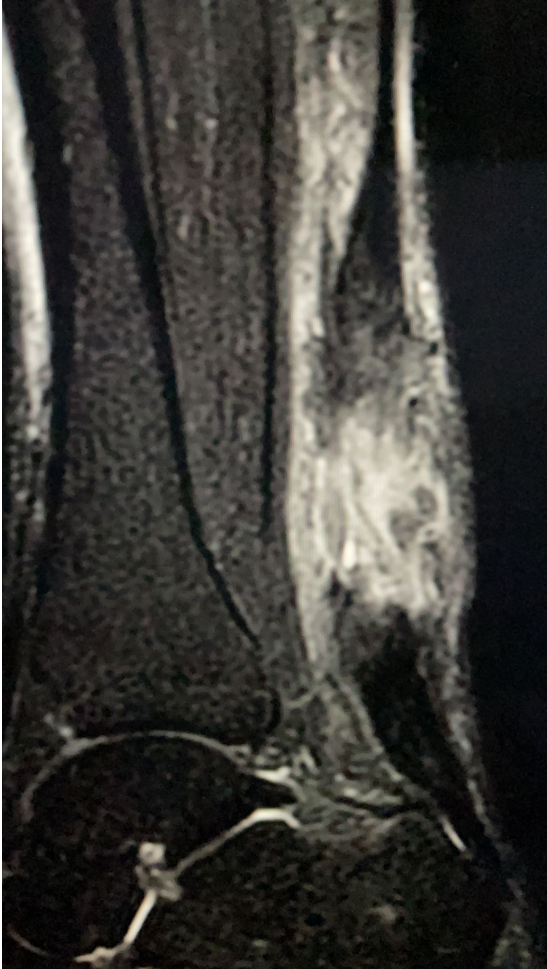

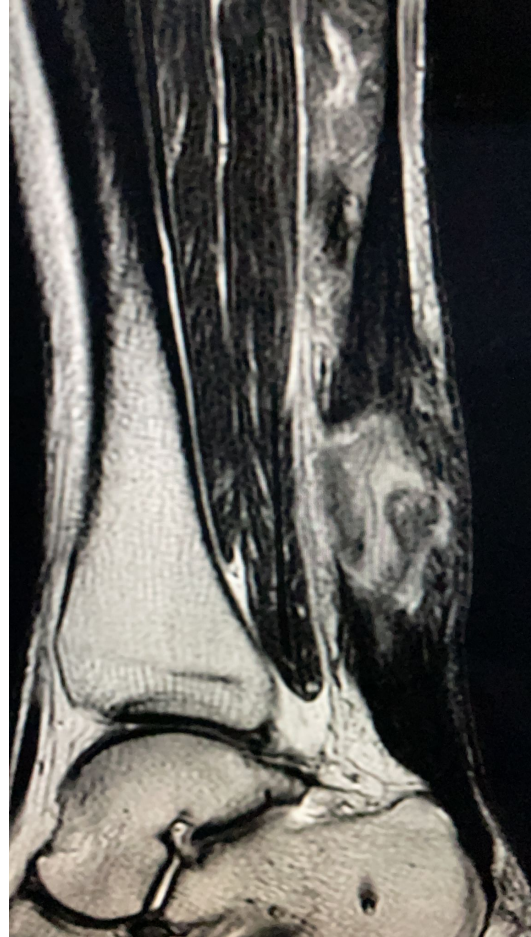

Papel de la endoscopia en la patología del Tendón de Aquiles





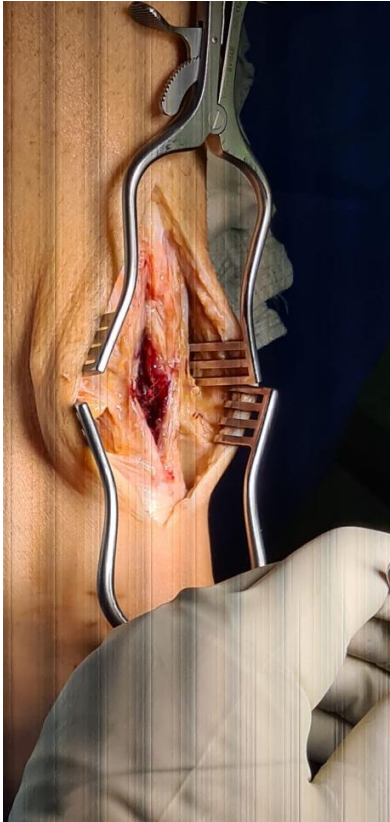

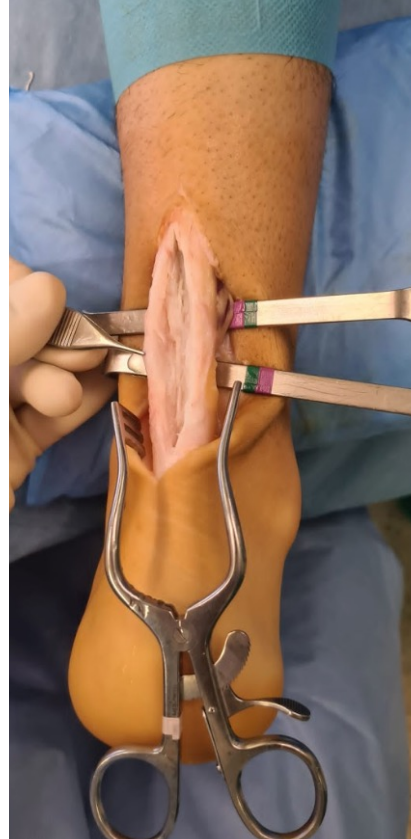

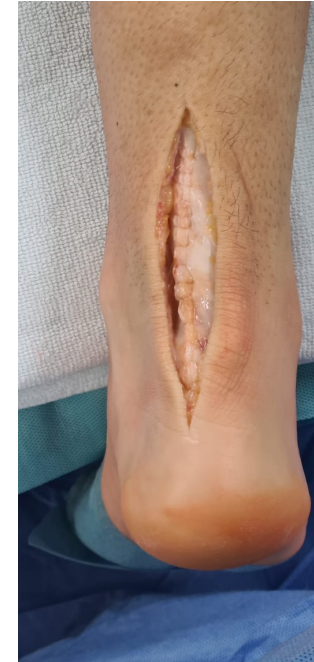

Papel de la endoscopia en la patología del Tendón de Aquiles





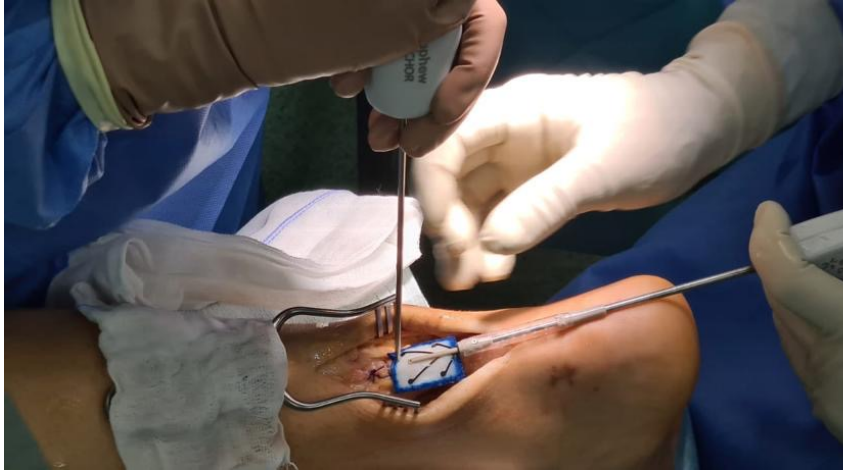

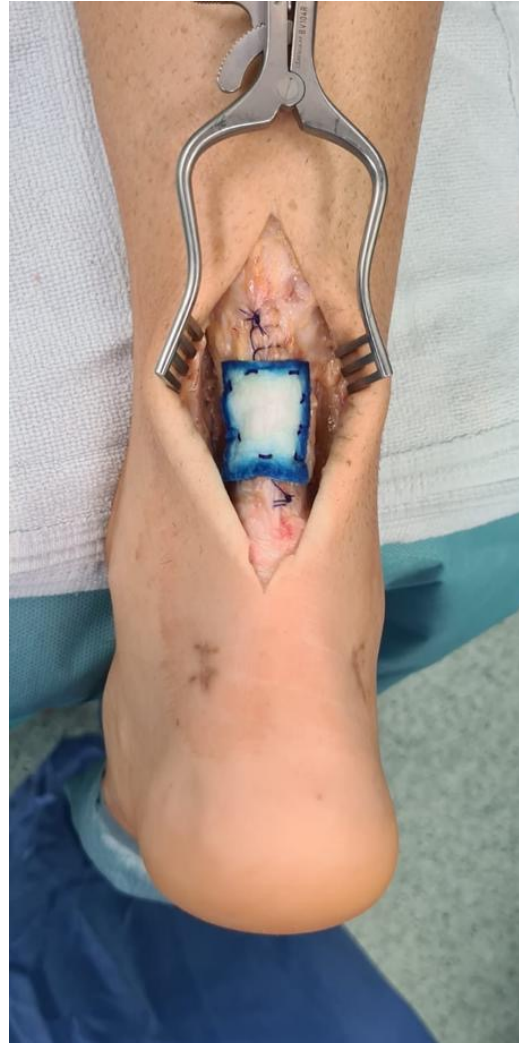

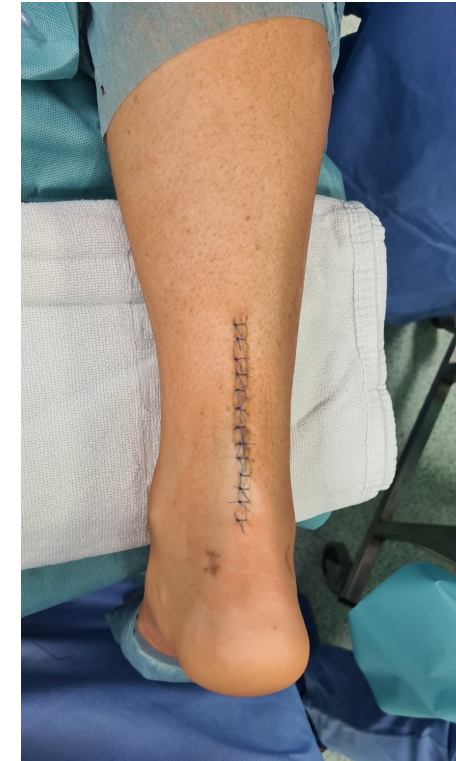

Papel de la endoscopia en la patología del Tendón de Aquiles



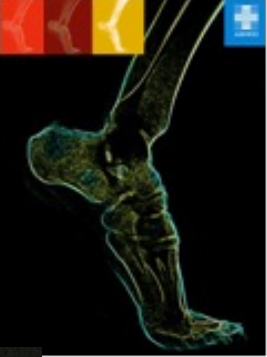

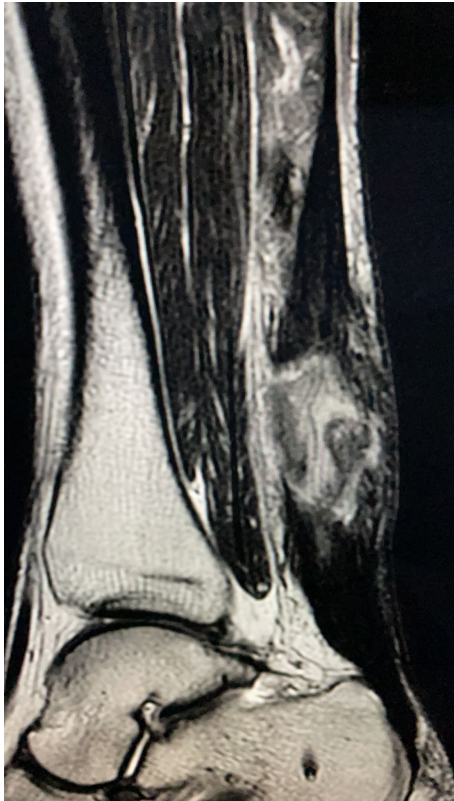

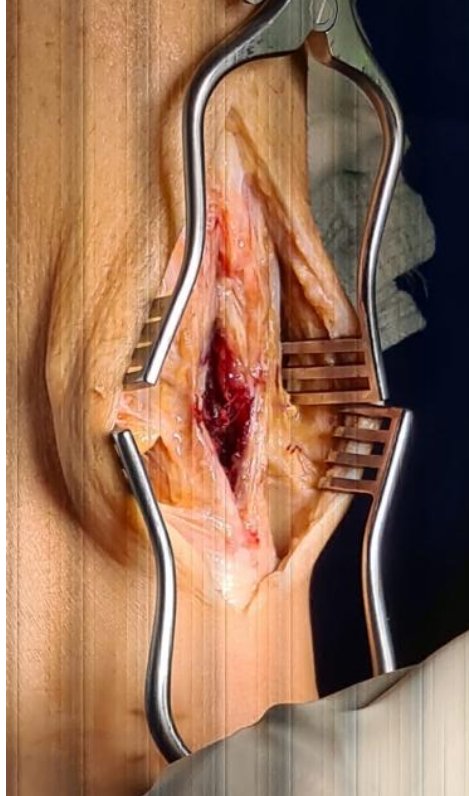

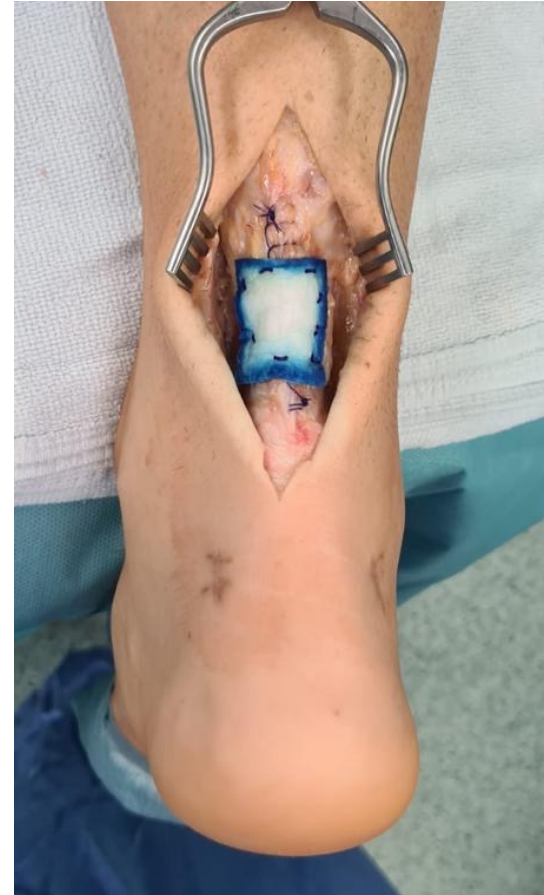

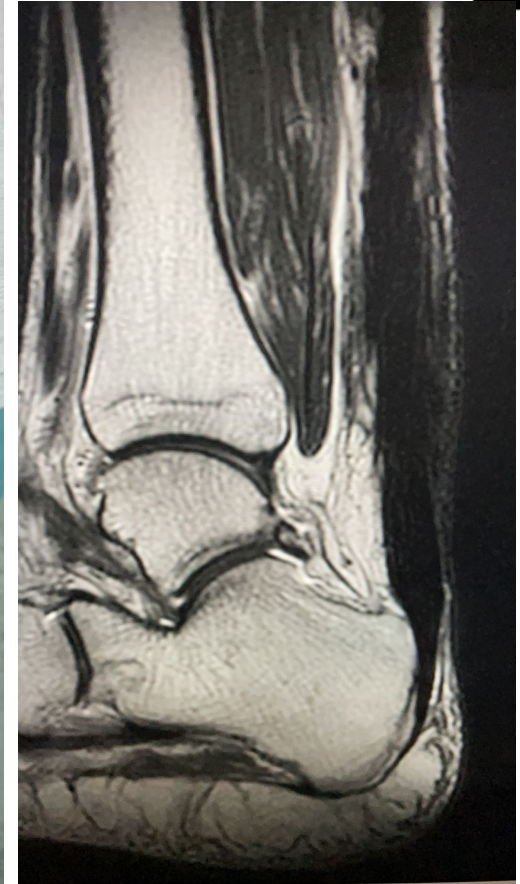

Papel de la endoscopia en la patología del Tendón de Aquiles